

Enfermedad multivaso

Dr. Herrero Garibi

Dr. Robles Alonso

- Mujer de 81 años con múltiples factores de riesgo cardiovascular: HTA, DM y dislipemia.
- Fibrilación auricular permanente en tratamiento con acenocumarol.
- Presenta antecedentes de anemia por la que precisó transfusión de concentrados hemáticos.
- Refiere angina inestable.

Estenosis significativa en coronaria derecha.

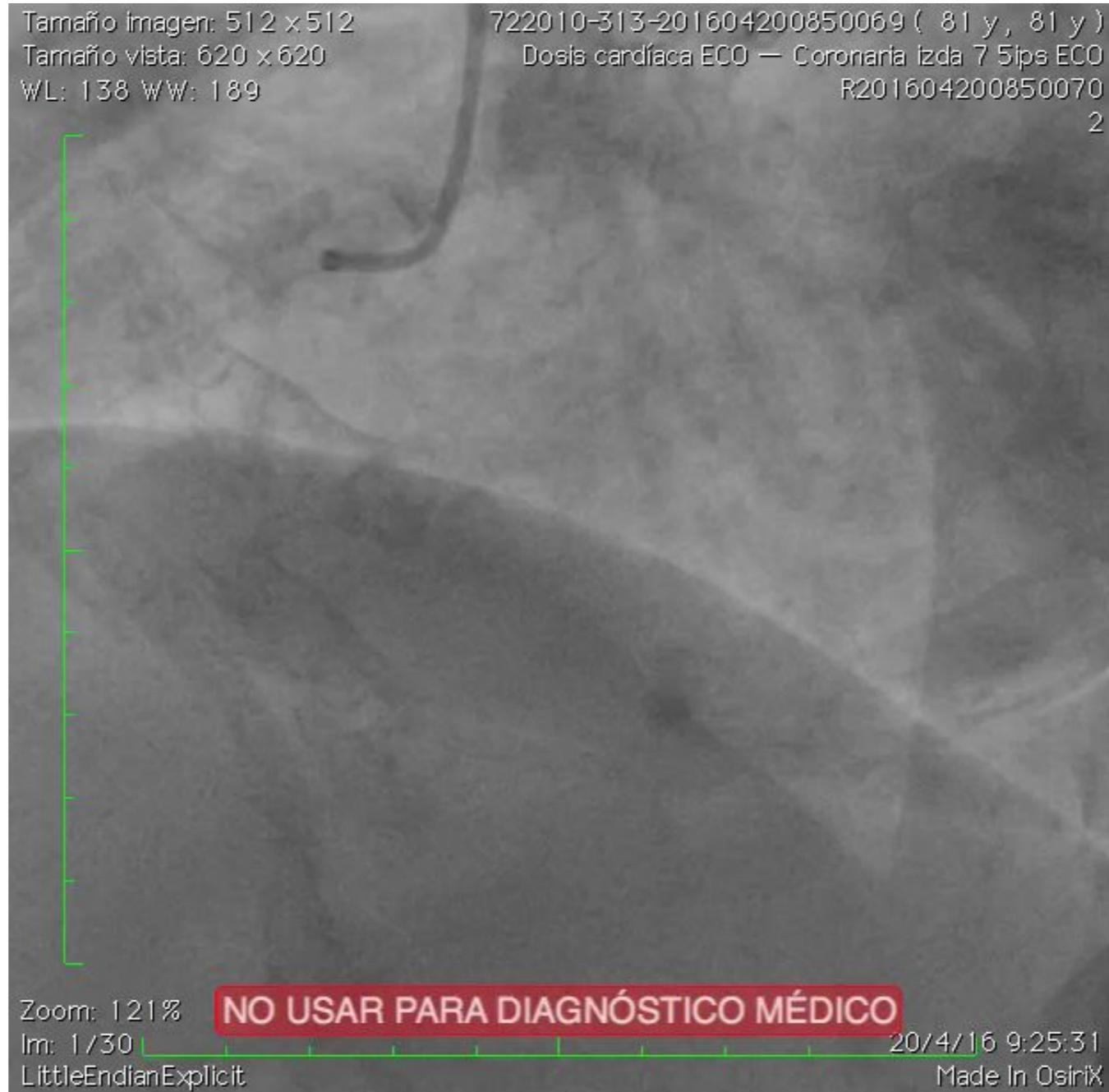

Estenosis focal significativa en circunfleja media.

Enfermedad difusa significativa en tercio proximal y medio de descendente anterior.



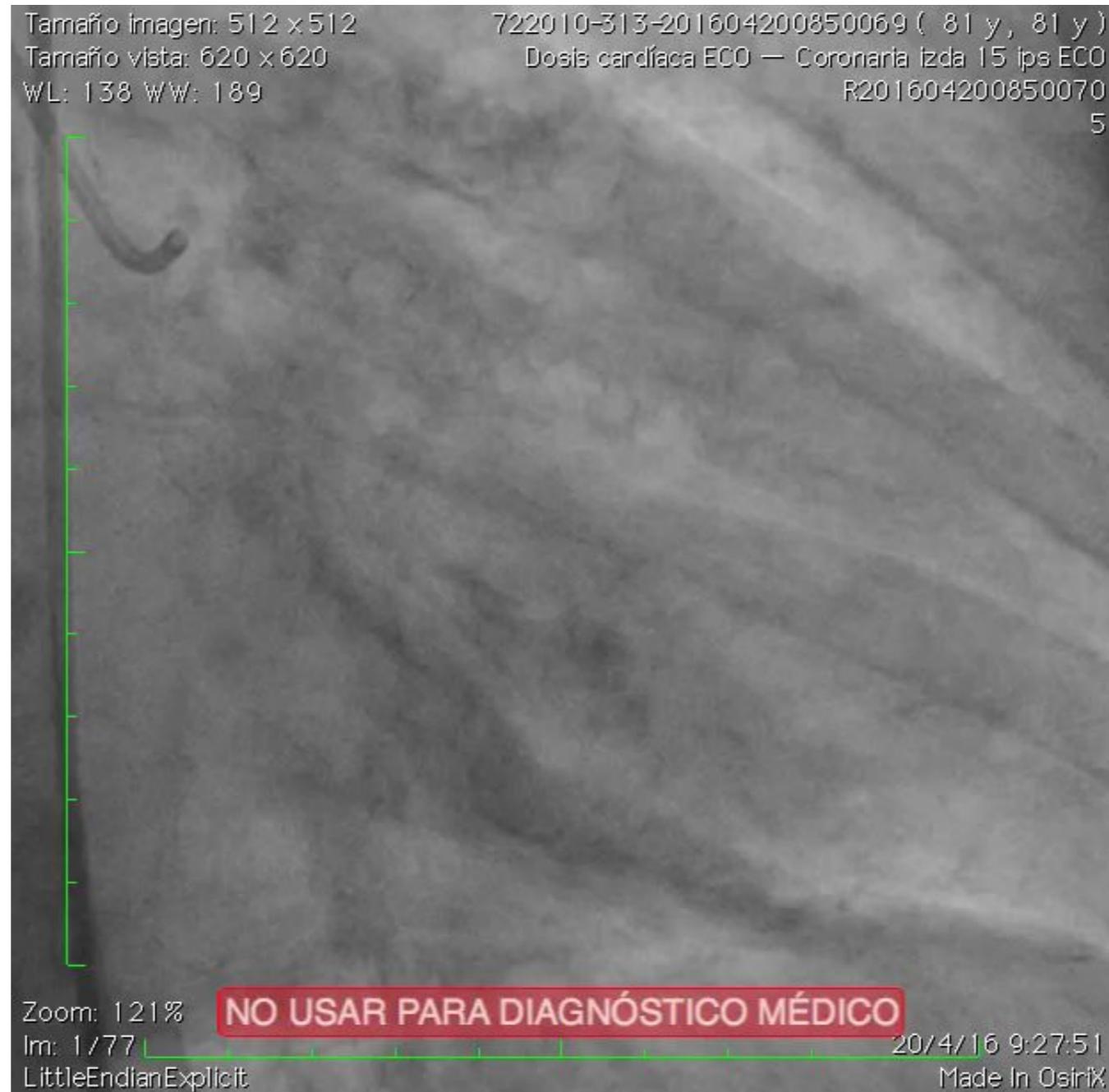

Revascularización de coronaria derecha: Predilatación y Orsiro 2,75/30.



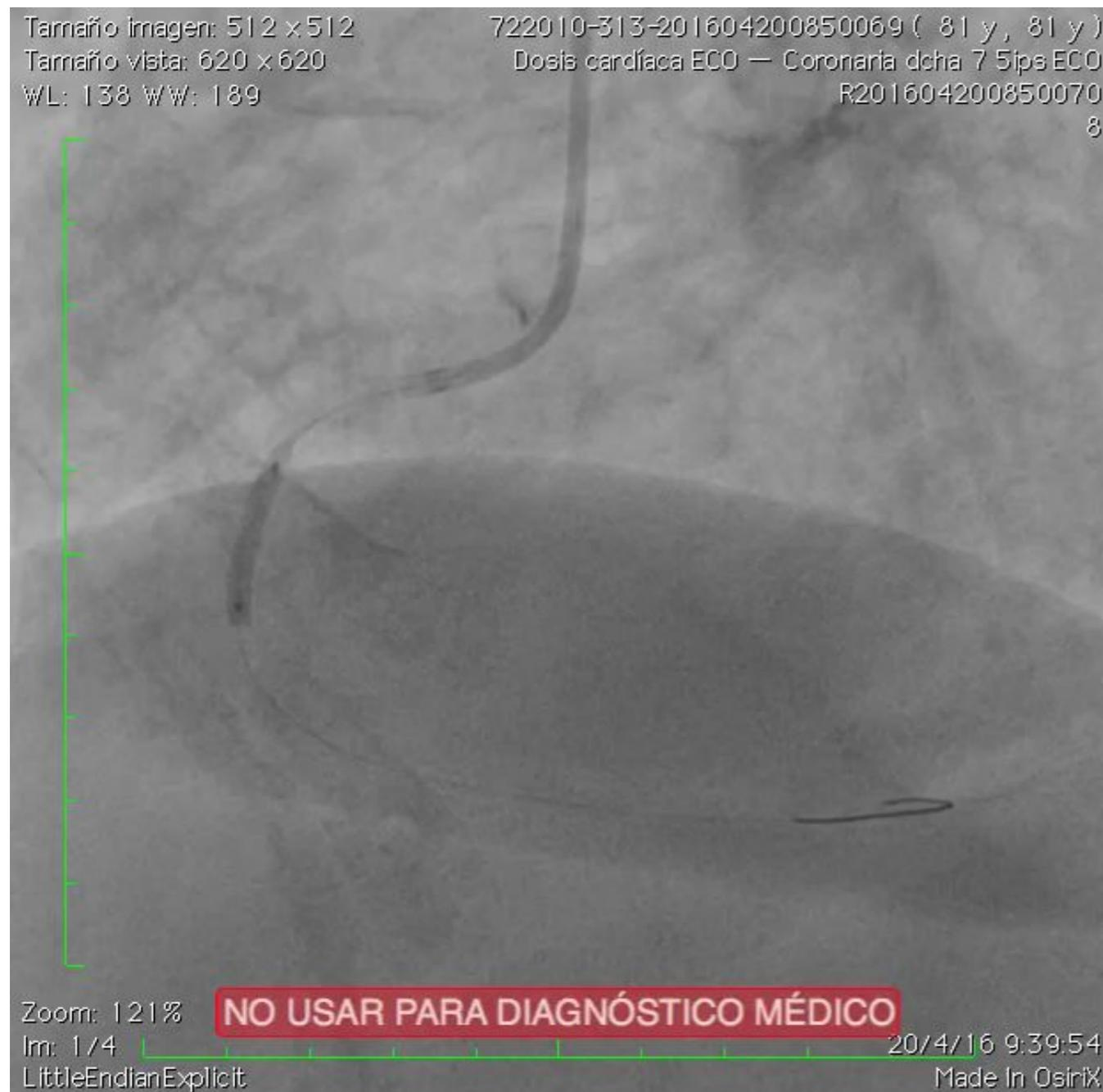

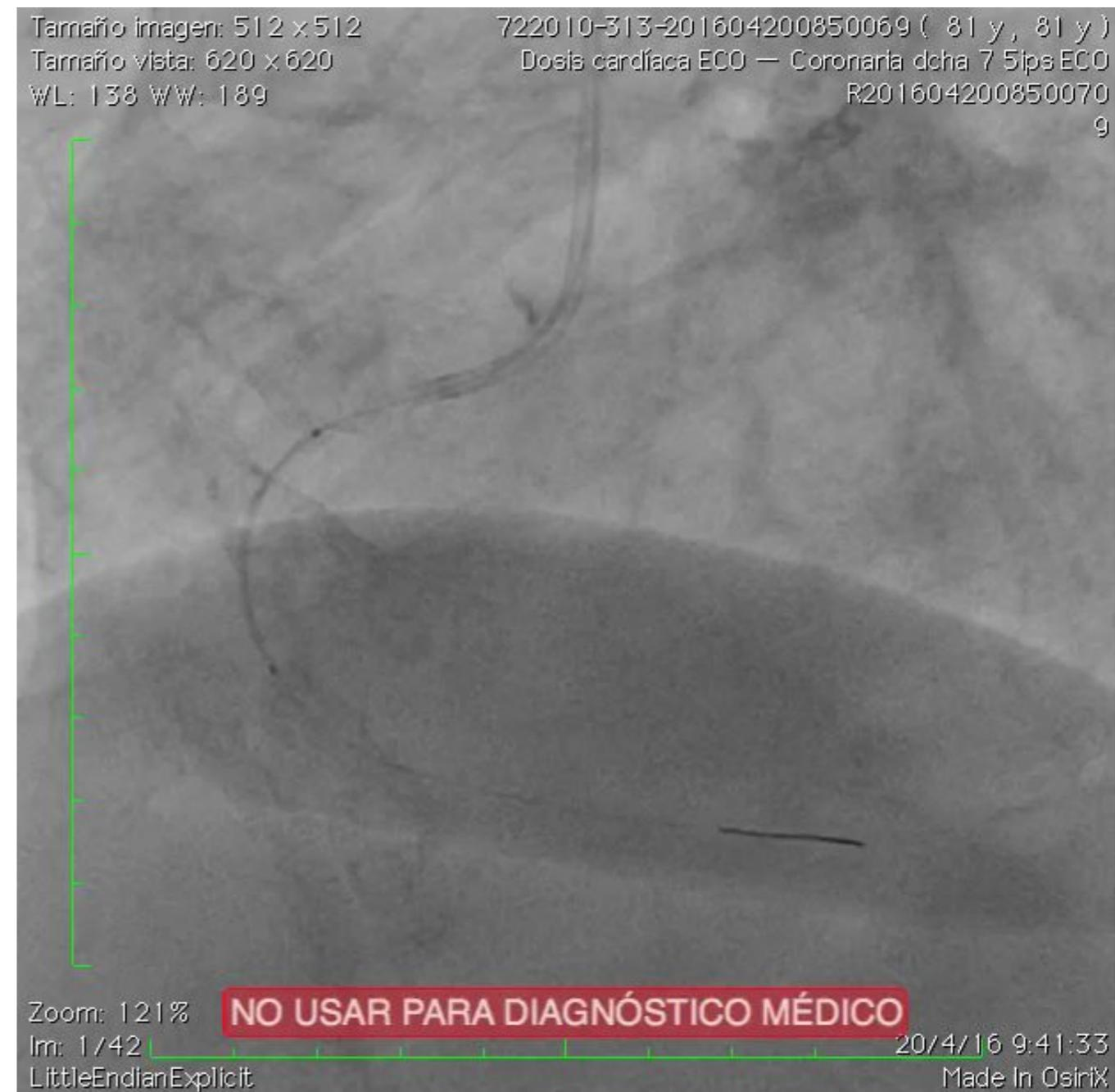

Resultado final de coronaria derecha.



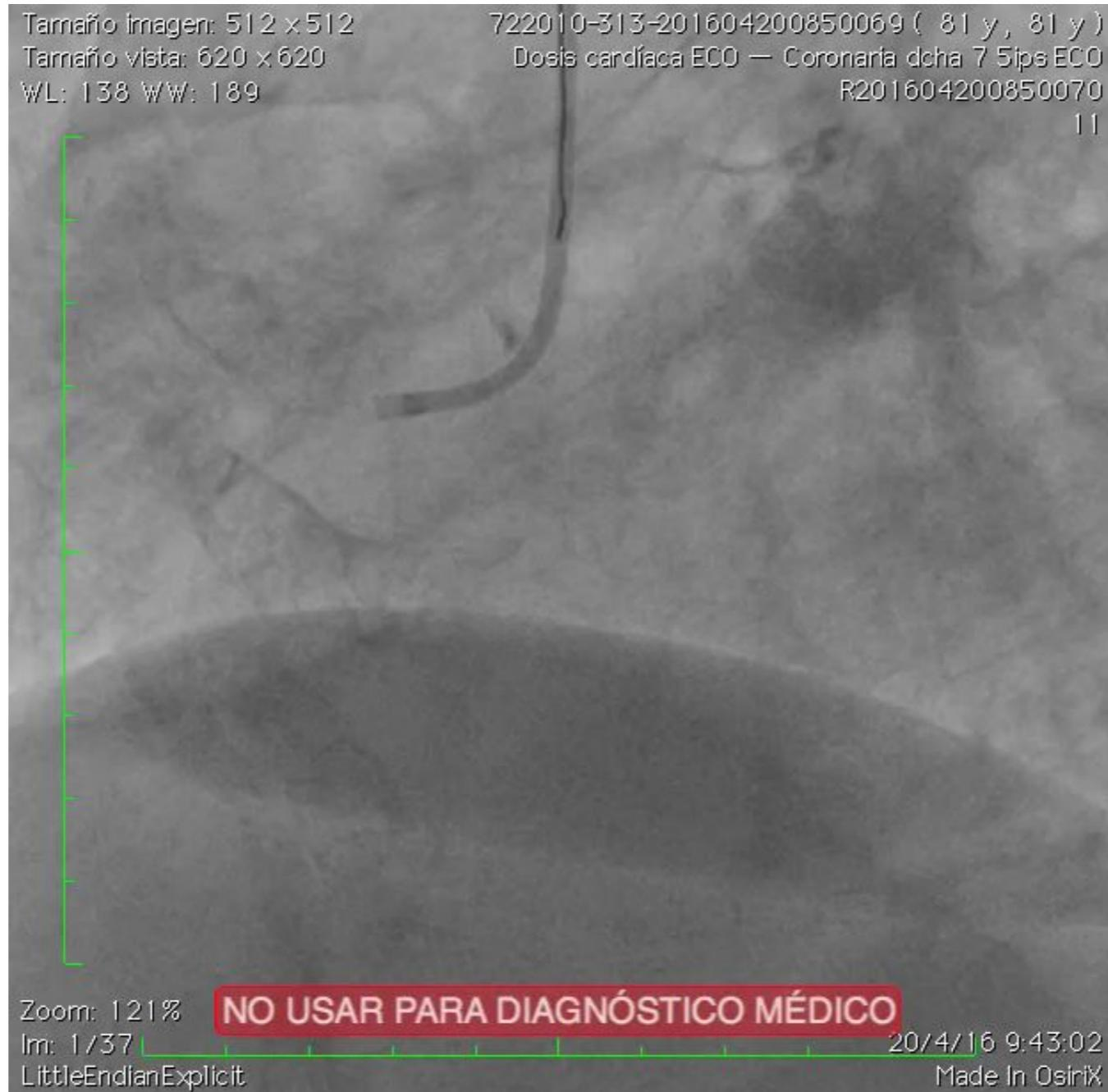

Revascularización de circunfleja: Predilatación y Orsiro 2,25/18.



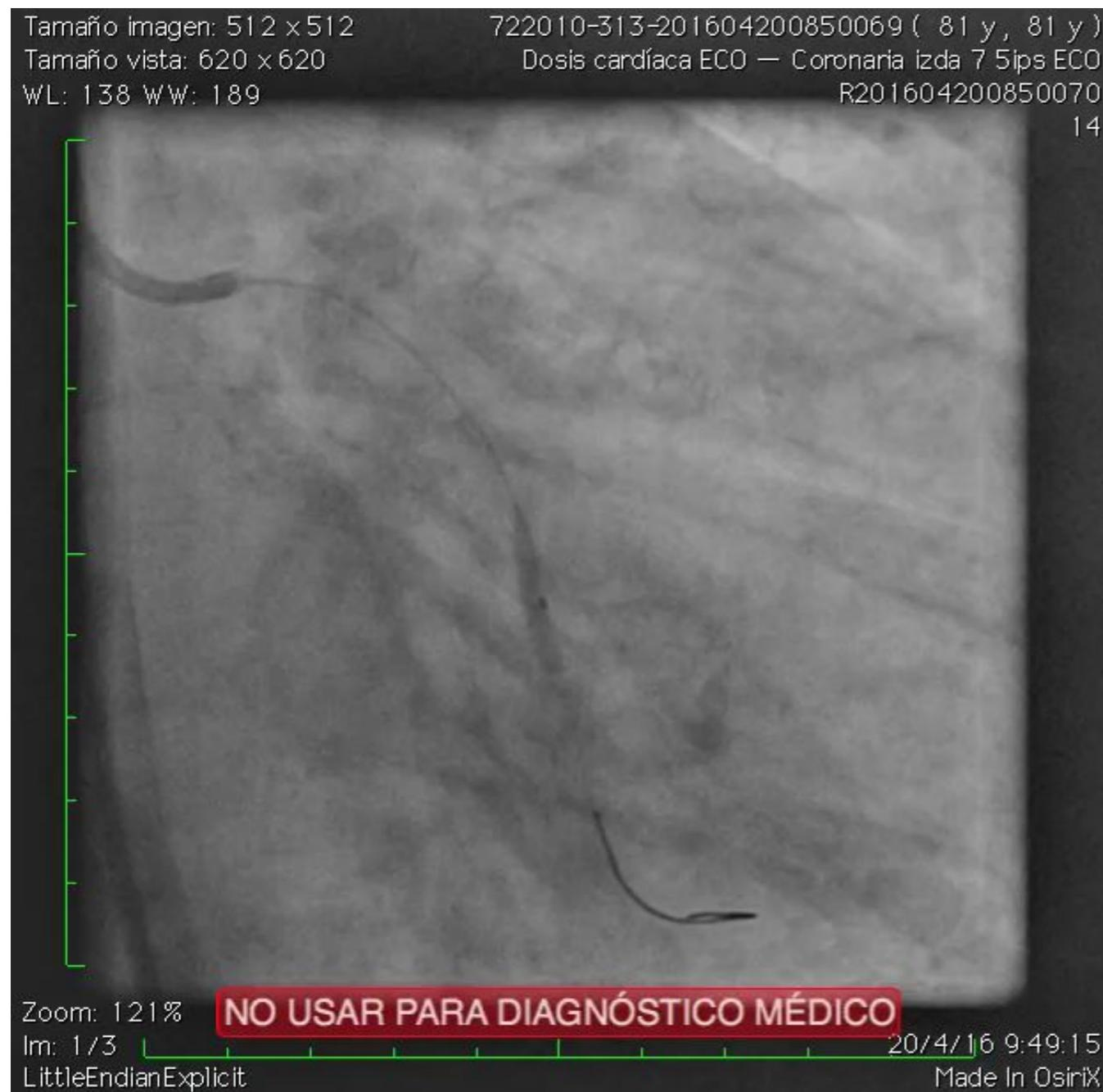

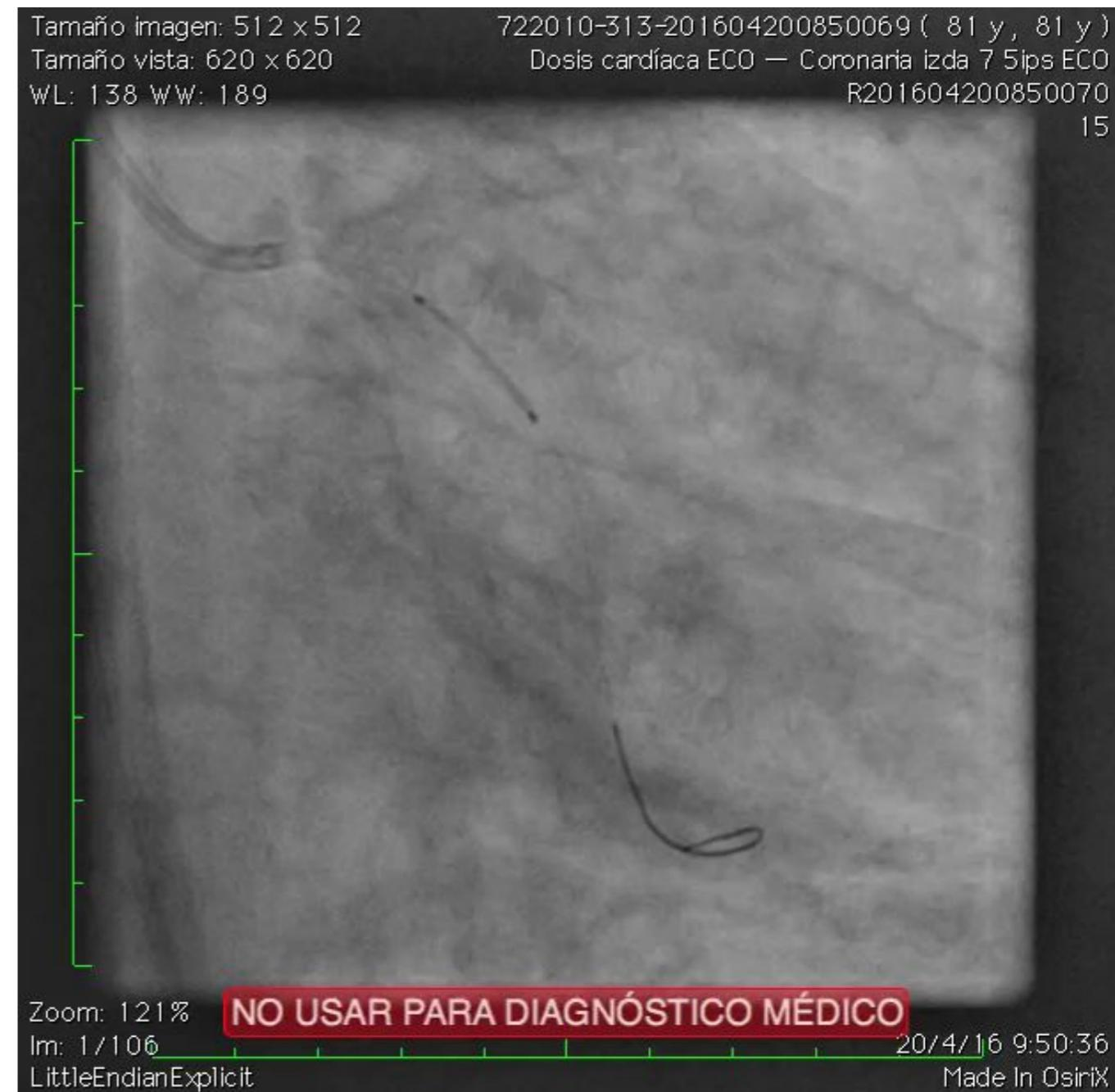

Revascularización de descendente anterior: Predilatación y stent Orsiro 2,50/22 en tercio medio.



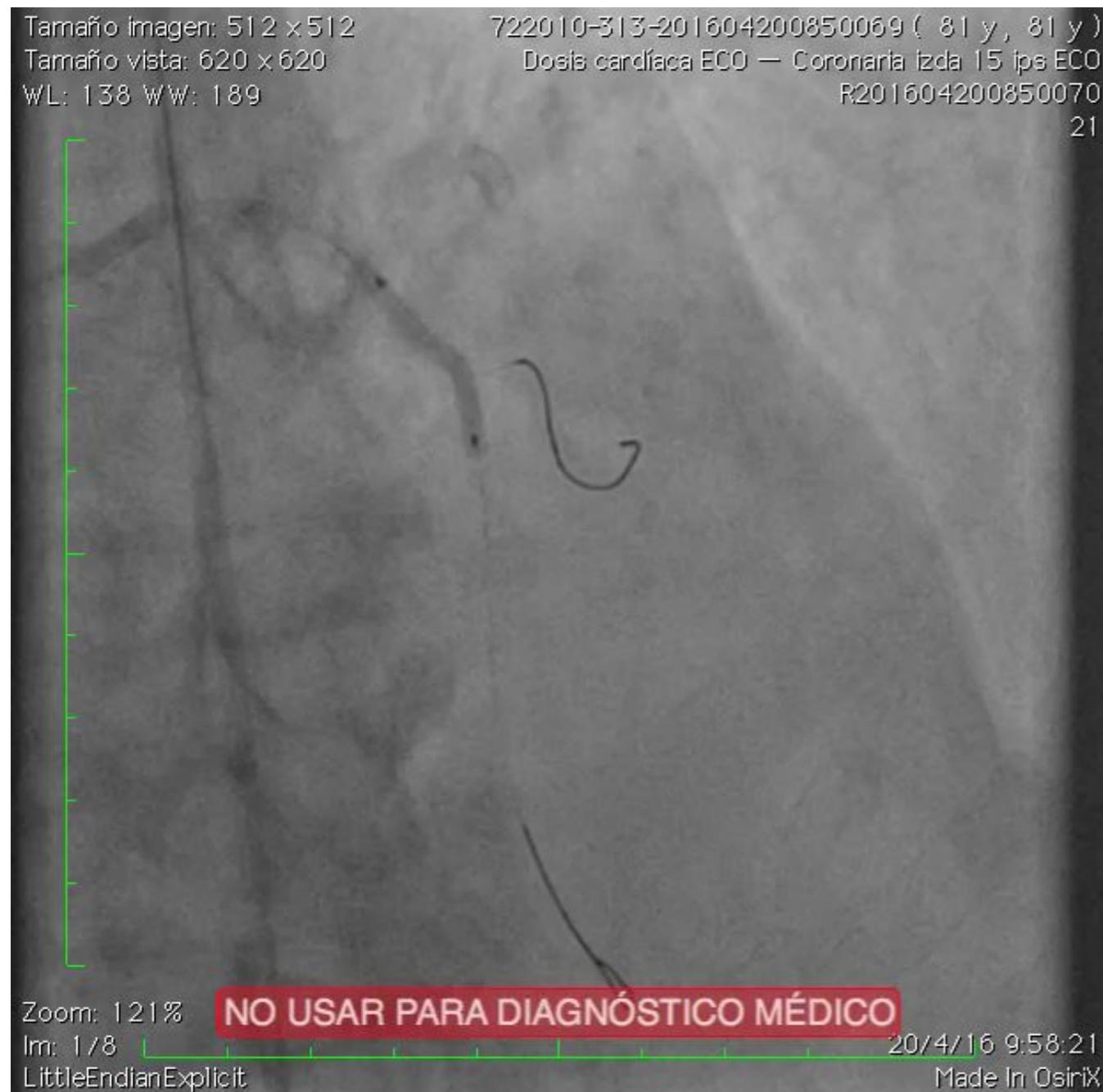

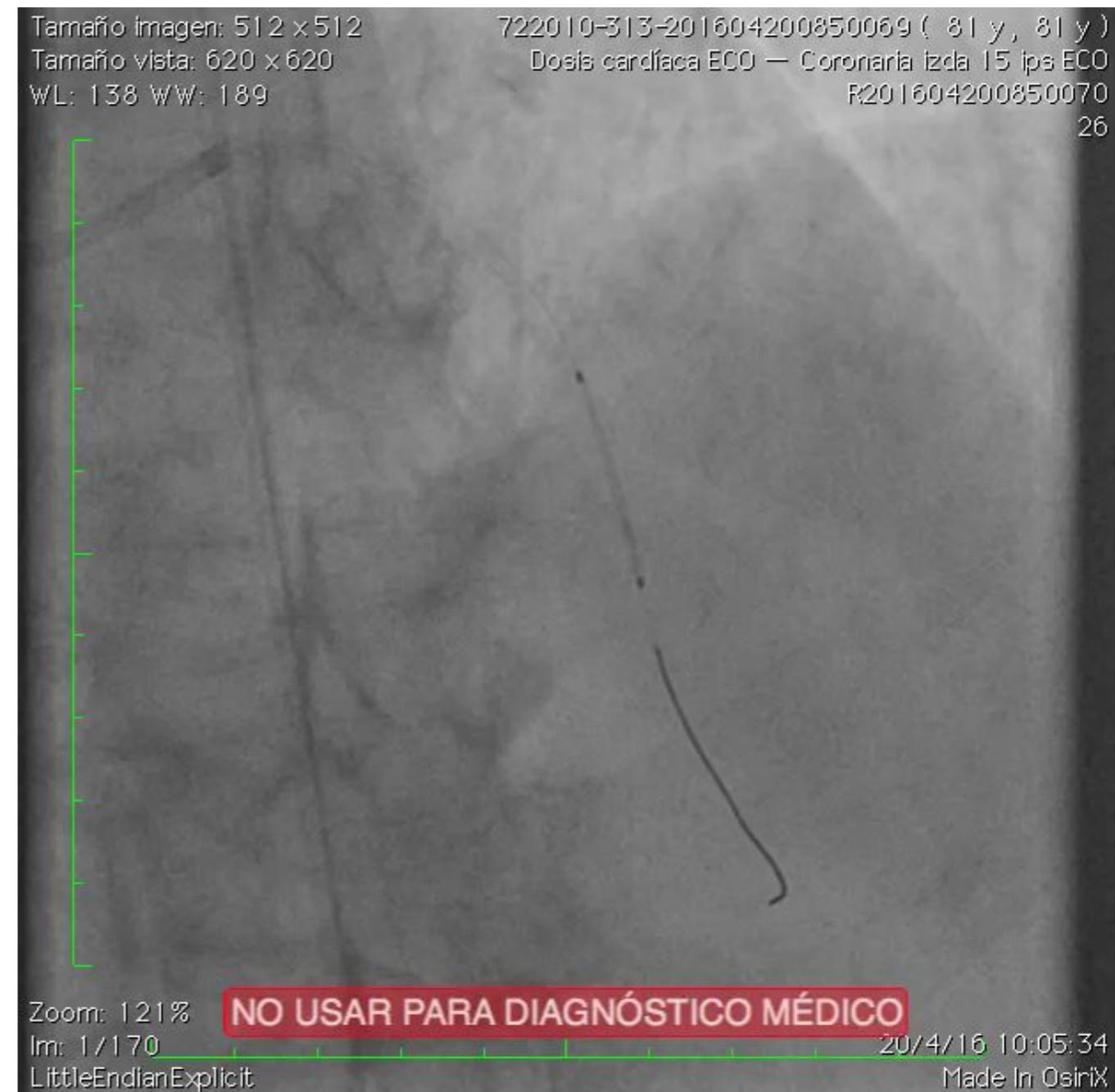

Revascularización de descendente anterior:
Stent Orsiro 3/30 en tercio proximal solapado con el anterior y
postdilatación final.



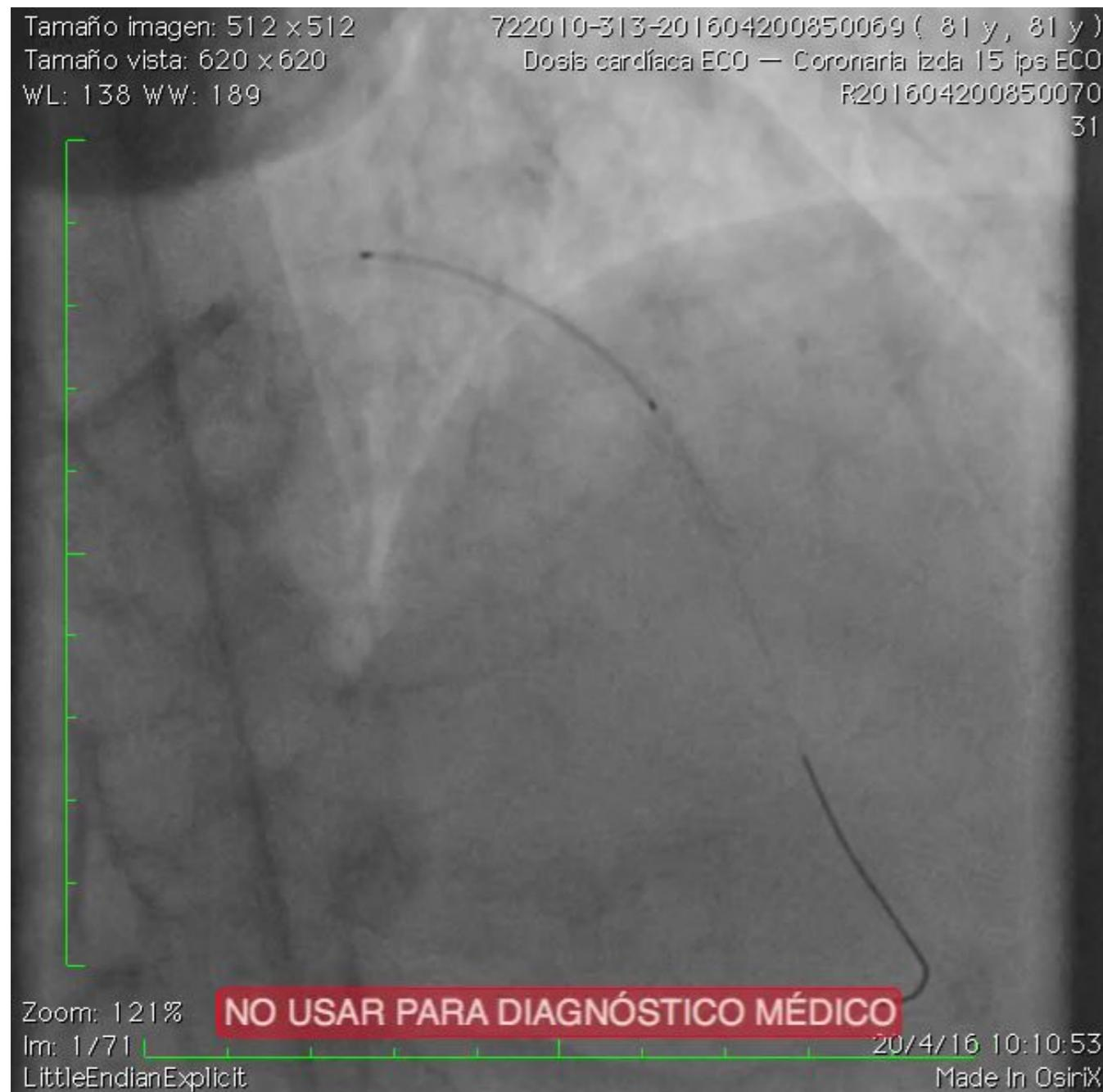

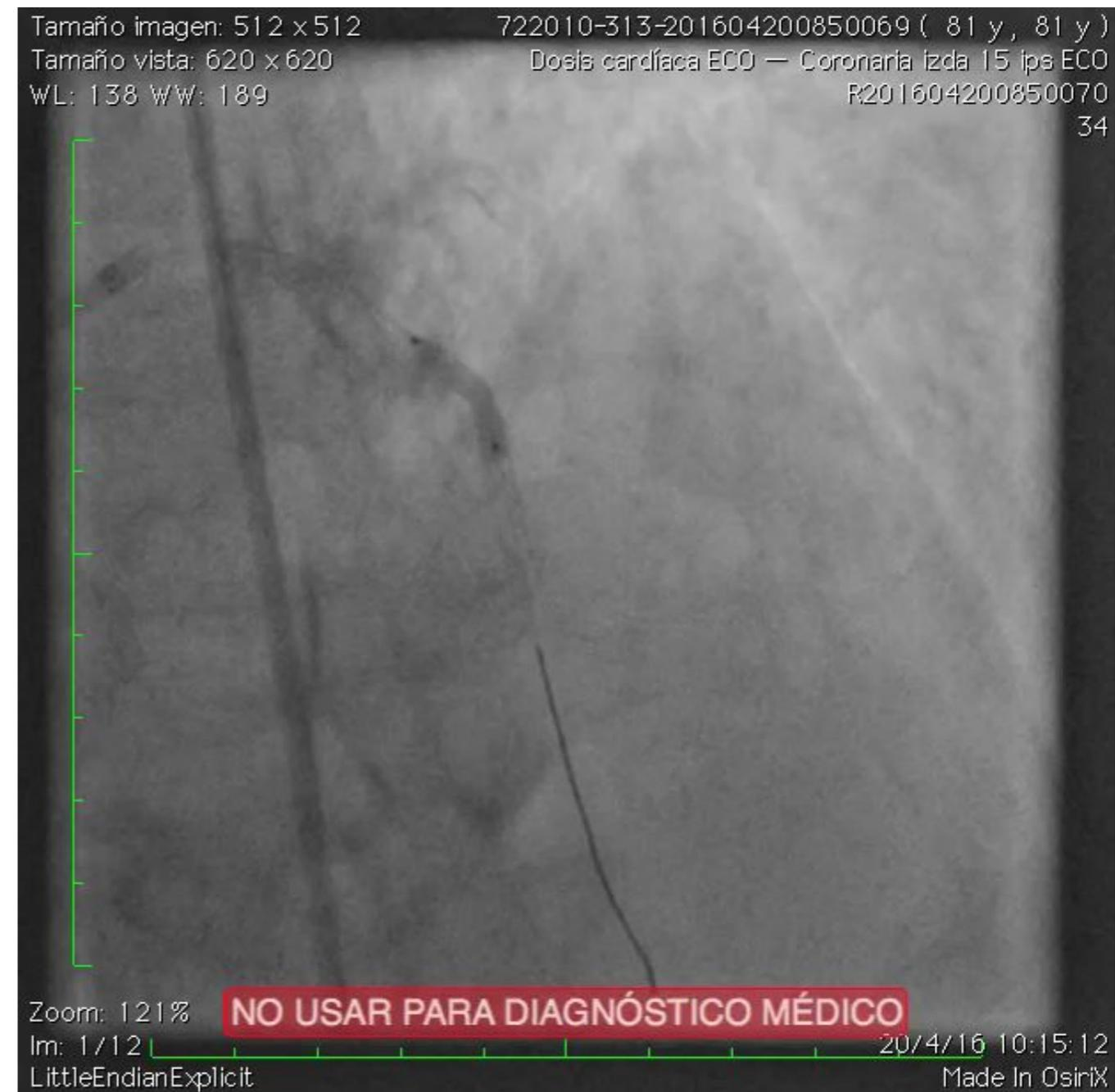

Resultado final de coronaria izquierda.



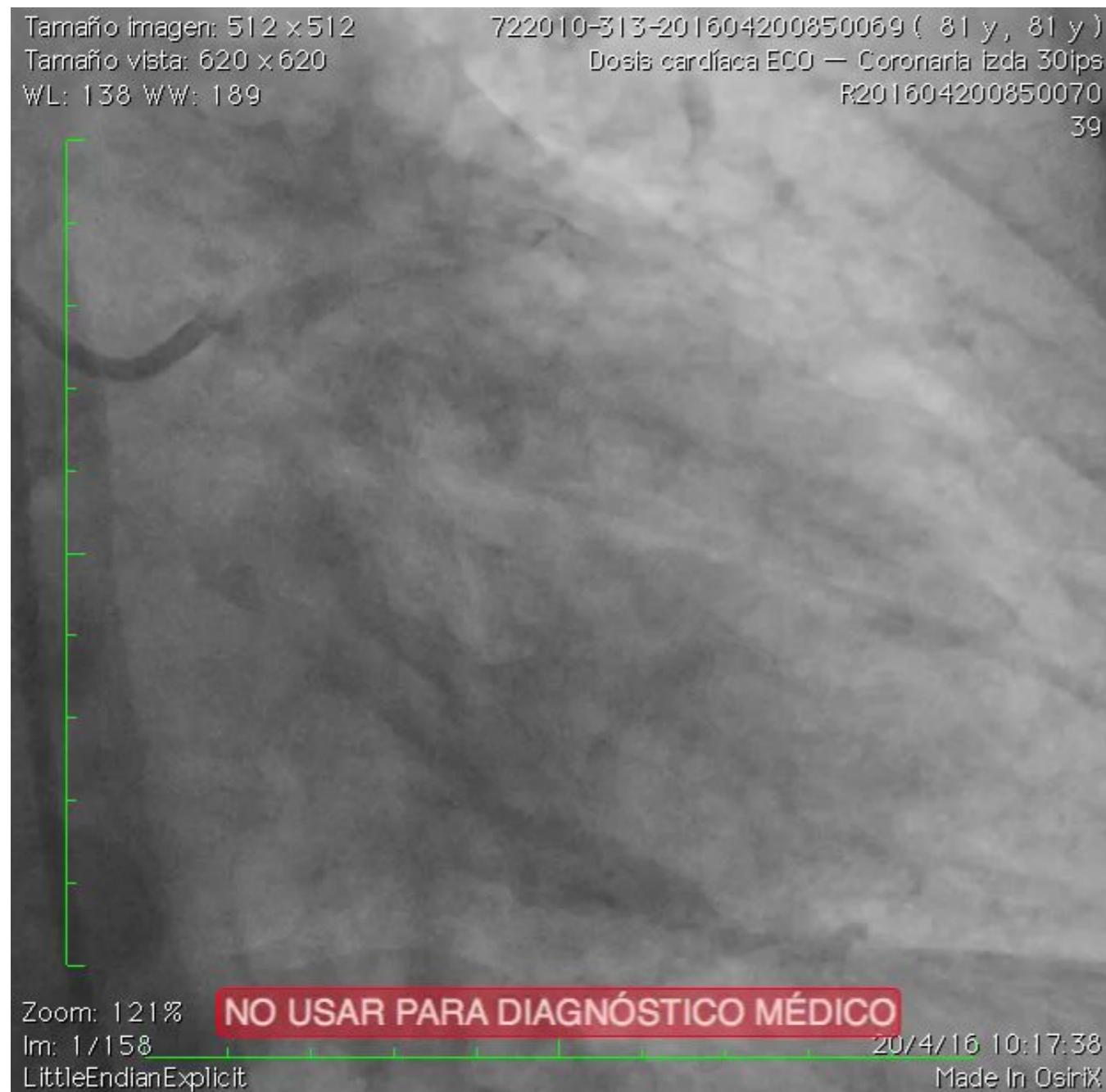

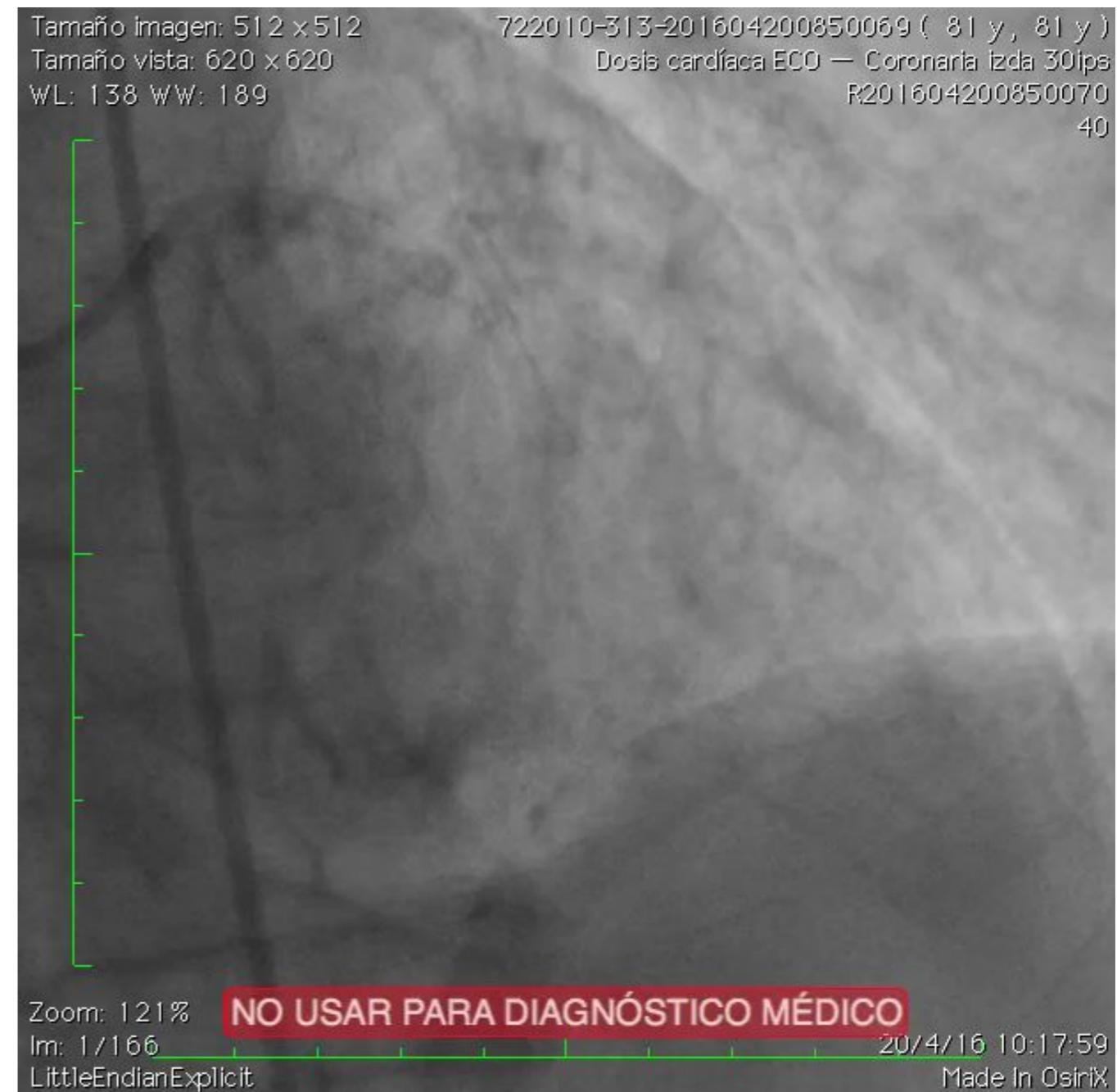

- La paciente es dada de alta con triple terapia antitrombótica durante 3 meses dado el alto riesgo hemorrágico.